

ปกิณกะ

ดูหน้า รู้โรค ; โรคออสเตอร์-วีเบอร์-เรนด์

นิพนธ์ พวงวรินทร์

Hereditary haemorrhagic telangiectasia หรือ Osler-Rendu-Weber syndrome สามารถวินิจฉัยได้จากลักษณะ หลอดเลือดฝอยโป่งพอง (telangiectasis) บนใบหน้า เยื่อบุปาก (รูปที่ ๒) หรือสันเล็บ



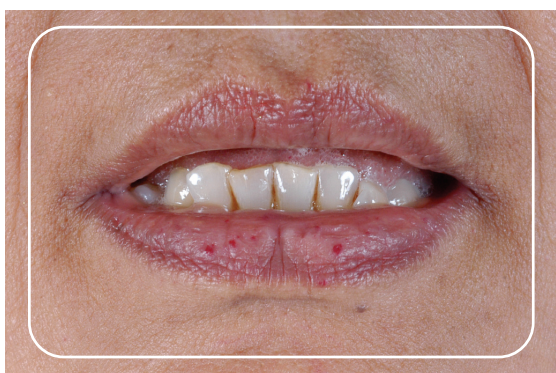

รูปที่ ๑



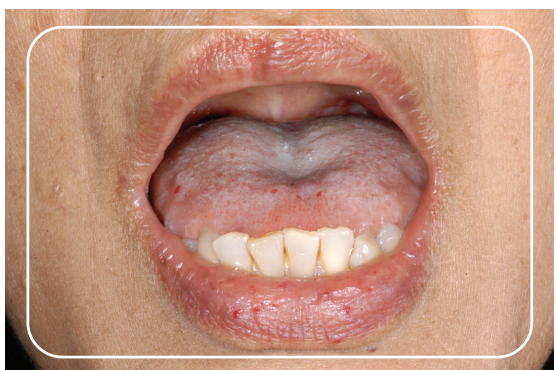

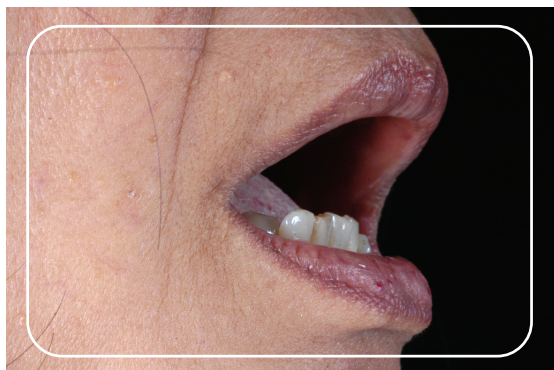

รูปที่ ๒ telangiectasia ที่ริมฝีปาก และลิ้นในโรค Osler-Weber-Rendu