

ปฏิกิริยา

ดูหน้า รู้โรค ; โรคเปลือก

ไชวดี ดุลยจินดา

โรคเปลือก หมายถึง สภาพขาวผิดปกติที่ผิวหนังตา และขน เกิดจากมีความผิดปกติของกรดอะมิโนของเซลล์สีเมลานิน หรือพอร์เมลานิน ผู้ป่วยโรคนี้มีลักษณะจำเพาะทางเวชกรรม ได้แก่ สายตาไม่ดี ม่านตาแสงผ่านได้ แพ้แสง จุดศูนย์กลางจอตาด้วยเจริญ ตากระตุก

ก้นตาสีอ่อน อาจพบมีภาวะตาสั่นรุนแรง หรือตาเหล่ร่วมด้วย ผิวหนังทั่วไปสีชมพู ผมหงอกถึงสีขาว เป็นต้น

ผู้ป่วยโรคนี้จึงมักได้รับการวินิจฉัยเบื้องต้นได้ค่อนข้างแม่นยำจากการตรวจร่างกาย ดังแสดงในรูปที่ ๑-๔



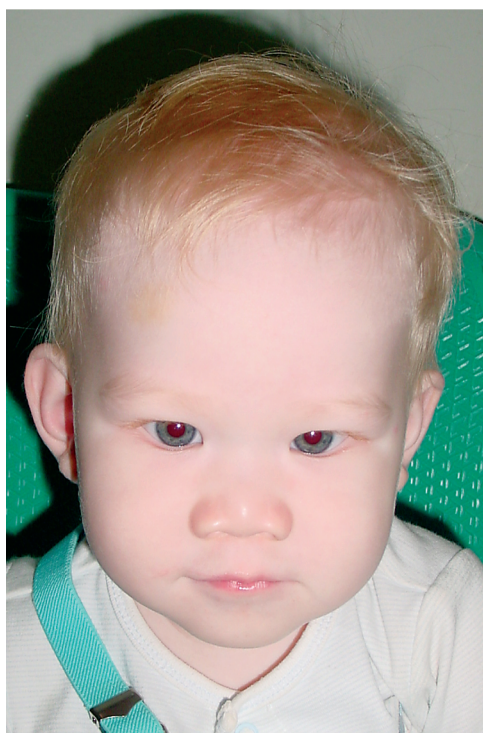

รูปที่ ๑ ใบหน้าผู้ป่วยโรคเปลือก



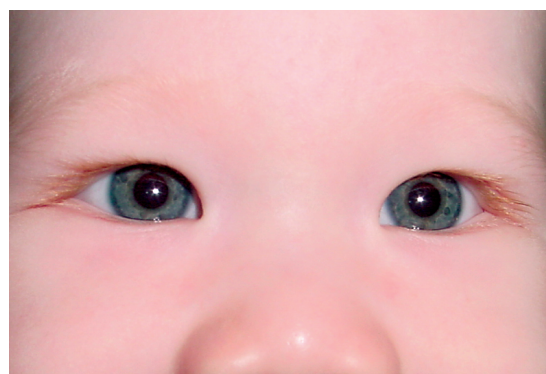

รูปที่ ๒ ม่านตาผู้ป่วยโรคเปลือก



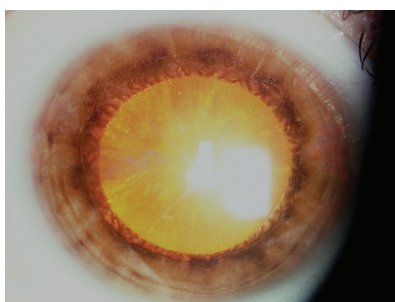

รูปที่ ๓ ก้นตาสีอ่อน



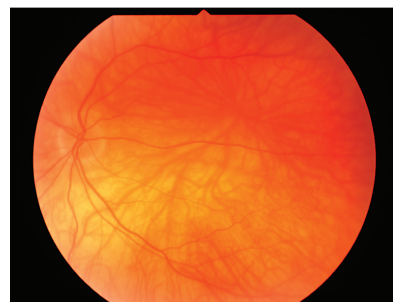

รูปที่ ๔ จุดศูนย์กลาง (macula) จอตาด้วยเจริญ