

Photo Quiz

นงลักษณ์ คณิตทรัพย์, พ.บ.*

ผู้ป่วยชาย อายุ 28 ปี ได้รับการวินิจฉัยว่าเป็น HIV/AIDS ค่า CD4 count น้อยกว่า 30 cell/mm.3 มาพบแพทย์ด้วยอาการเหนื่อยเพลีย ไม่มีแรง มีไข้ตลอดมา 2 สัปดาห์

ตรวจร่างกายพบ Temp. 38°C cachexia, mildly pale, no jaundice

ตรวจร่างกายตามระบบอยู่ในเกณฑ์ปกติ ผิวหนังพบความผิดปกติ ดังรูป

ถาม

1. จงบรรยายความผิดปกติของผิวหนังที่พบในผู้ป่วยโรคเอดส์ ตามภาพ
2. จงให้การวินิจฉัยแยกโรคเกี่ยวกับลักษณะผิวหนังดังกล่าว



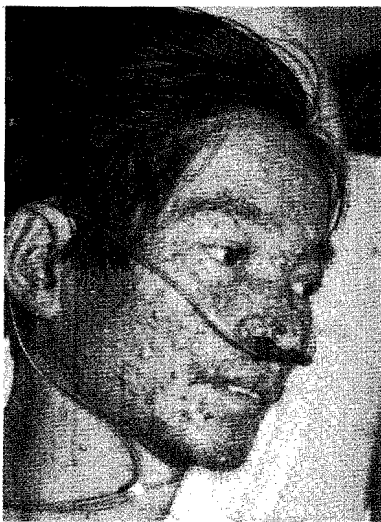

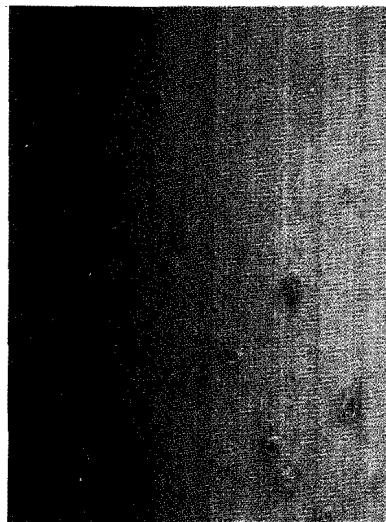

ตอบ

1. Small round papule with umbilication and central necrosis
2. การวินิจฉัยแยกโรค
 - 2.1 Histoplasmosis
 - 2.2 Penicilliosis
 - 2.3 Cryptococcosis

หมายเหตุ: ควรตรวจหาเชื้อเพื่อให้ได้การวินิจฉัยที่ถูกต้อง